

# Patología



Publicación oficial de la  
Sociedad Española de Anatomía Patológica  
y de la Sociedad Española de Citología



**5p Amplicon**



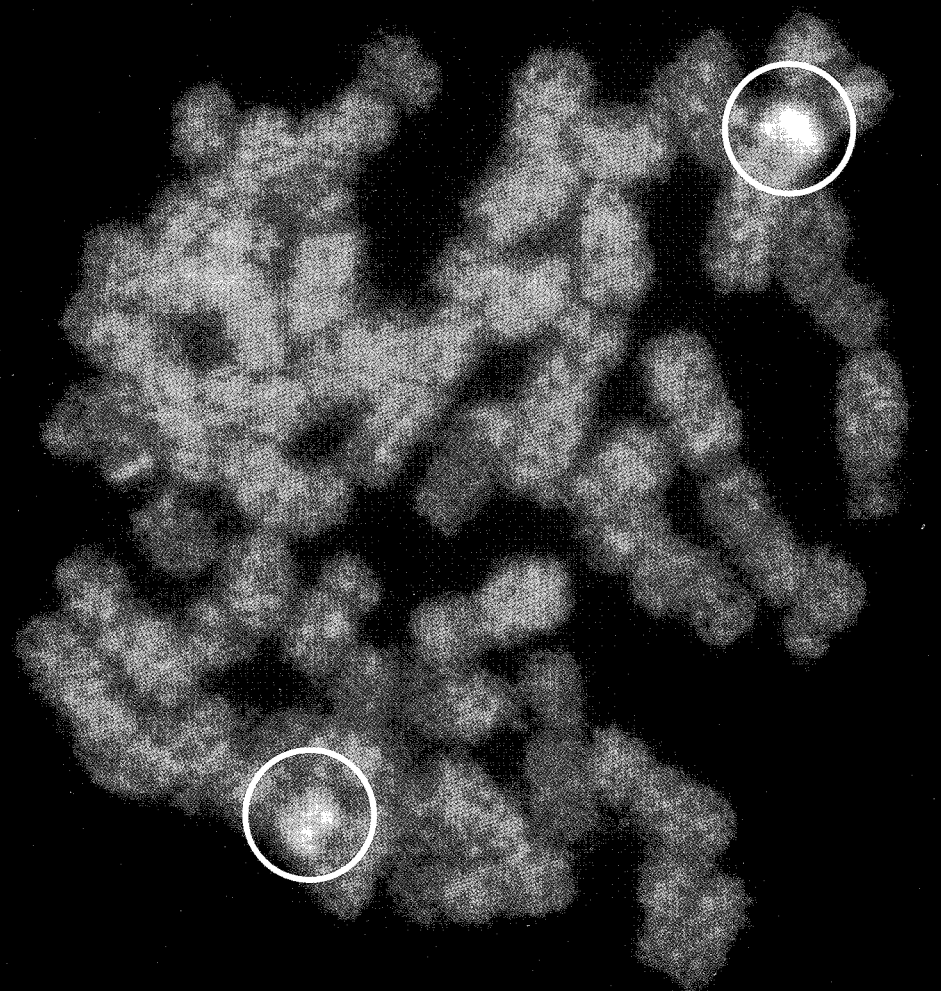

(CGh: amplificación de 5p en un GIST maligno)

- ORIGINALES
- CASOS AISLADOS
- TÉCNICAS DE INMUNOHISTOQUÍMICA
- PATOLOGÍA MOLECULAR  
- Proteómica (Parte II)
- NOTAS CORTAS

Volumen 34, Número 2  
ABRIL-JUNIO 2001

## ÍNDICE

<b>IN MEMORIAM</b> .....	101
<b>ORIGINALES</b>	
Estudio comparativo de tres modelos de melanomas murinos: Harding-Passey, B16 y B16F10 .....	103
<i>V. Vicente-Ortega, J. Rodríguez-Vicente, M. Alcaraz-Baños, M. Canteras-Jordana, J. Yáñez-Gascón y F. Calderón-Rubiales</i>	
Sistemas de información en anatomía patológica: análisis de las soluciones existentes .....	111
<i>M. García-Rojo, T. Álvaro-Naranjo, J.S. Salas-Valián, L. Cortés y J. Esquivias</i>	
<b>CASOS AISLADOS</b>	
Carcinoma basocelular con diferenciación mioepitelial .....	127
<i>A. Sanz-Trelles, E. Izurrategui-Hidalgo, S. Palacios-Rodríguez, V. Sánchez-Bueno y C. Acedo-Rodríguez</i>	
Ileítis eosinofílica segmentaria secundaria a <i>Anisakis</i> .....	135
<i>M.J. Viciano Martínez-Lage, M.T. Cabezas Fernández, O. Fuentes Porcel, M.C. Jiménez Cortés, E. Latorre Navarro y C. Avivar Oyonarte</i>	
Ependimoma de ovario: comunicación de un caso con receptores de estrógenos y progestágenos .....	141
<i>T. Montenegro-Dámaso, C. Guerrero-Márquez, M. López-de la Riva y E. Álvarez-Fernández</i>	
Mesotelioma multiquístico benigno de localización pericárdica en una niña de 4 años .....	147
<i>T. Montenegro-Dámaso, C. Guerrero-Márquez, M. López-de la Riva y E. Álvarez-Fernández</i>	
Carcinoma micropapilar de vejiga: presentación de un caso y revisión de la literatura .....	153
<i>A. Santos-Briz, P. Antúnez, A. Serrano, C. Ballestín y G. Usera</i>	
Presentación de un caso de mastopatía diabética y revisión de los conocimientos actuales .....	157
<i>J. Azúa-Romeo y C. Hörndler</i>	
Blastoma adrenal en adulto .....	165
<i>J. Escalona-Zapata, M. López de la Riva, M.C. López Varela, I. Pereira Sanz y R. Arellano García</i>	
<b>TÉCNICAS DE INMUNOHISTOQUÍMICA</b>	
Valor diagnóstico de la proteína WT-1 como marcador inmunohistoquímico .....	173
<i>J.M. Rodríguez, A. Panizo e I. Sola</i>	
<b>PATOLOGÍA MOLECULAR</b>	
Proteómica (II) .....	177
<i>A. Panizo-Santos, D. Roberts y M.J. Merino</i>	

**NOTAS CORTAS**

Cordoma: hallazgos citohistológicos y problemas diagnósticos en un caso estudiado por punción ..... 189  
*J. Ortiz, M. Abad, M.C. Gracia y A. Bullón*

**REUNIONES Y CONGRESOS** ..... 193

**NECROLÓGICA** ..... 195

**INFORMACIÓN PARA LOS AUTORES** ..... 197

## CONTENTS

<b>IN MEMORIAM</b> .....	101
<b>ORIGINAL ARTICLES</b>	
Comparative study of three murine melanoma models: Harding-Passey, B16 and B16F10 .....	103
<i>V. Vicente-Ortega, J. Rodríguez-Vicente, M. Alcaraz-Baños, M. Canteras-Jordana, J. Yáñez-Gascón and F. Calderón-Rubiales</i>	
Information systems in anatomical pathology: Analysis of the existing solutions .....	111
<i>M. García-Rojo, T. Álvaro-Naranjo, J.S. Salas-Valián, L. Cortés and J. Esquivias</i>	
<b>ISOLATED CASES</b>	
Basal cell carcinoma with myoepithelial differentiation .....	127
<i>A. Sanz-Trelles, E. Izurategui-Hidalgo, S. Palacios-Rodríguez, V. Sánchez-Bueno and C. Acedo-Rodríguez</i>	
Secondary segmented eosinophilic ileitis resulting from <i>Anisakis</i> .....	135
<i>M.J. Viciano Martínez-Lage, M.T. Cabezas Fernández, O. Fuentes Porcel, M.C. Jiménez Cortés, E. Latorre Navarro and C. Avivar Oyonarte</i>	
Ovarian ependymoma: A case with estrogen and progesterin receptors .....	141
<i>T. Montenegro-Dámaso, C. Guerrero-Márquez, M. López-de la Riva and E. Álvarez-Fernández</i>	
Benign multicystic pericardiac mesothelioma in a 4-year-old girl .....	147
<i>T. Montenegro-Dámaso, C. Guerrero-Márquez, M. López-de la Riva and E. Álvarez-Fernández</i>	
Micropapillary bladder carcinoma: A case report and a review of the literature .....	153
<i>A. Santos-Briz, P. Antúnez, A. Serrano, C. Ballestín and G. Usera</i>	
Report of a case of diabetic mastopathy and a review of current knowledge .....	157
<i>J. Azúa-Romeo and C. Hömdler</i>	
Adrenal blastoma in an adult .....	165
<i>J. Escalona-Zapata, M. López de la Riva, M.C. López Varela, I. Pereira Sanz and R. Arellano García</i>	
<b>IMMUNOHISTOCHEMICAL TECHNIQUES</b>	
Diagnostic value of the WT-1 protein as an immunohistochemical marker .....	173
<i>J.M. Rodríguez, A. Panizo and I. Sola</i>	
<b>MOLECULAR PATHOLOGY</b>	
Proteomics techniques (II) .....	177
<i>A. Panizo-Santos, D. Roberts and M.J. Merino</i>	

# REVISTA ESPAÑOLA DE Patología

CONTENTS

## BRIEF REPORTS

- Chordoma: Cytohistological findings and diagnostic problems in a case studied through puncture ..... 189  
*J. Ortiz, M. Abad, M.C. Gracia and A. Bullón*

MEETINGS AND CONGRESS ..... 193

NECROLOGY ..... 195

INFORMATION FOR AUTHORS ..... 197